

# Revista Cubana de *Reumatología*

Órgano oficial de la Sociedad Cubana de Reumatología y el Grupo Nacional de Reumatología  
Volumen XVI Número 1, 2014 ISSN: 1817-5996  
[www.revreumatologia.sld.cu](http://www.revreumatologia.sld.cu)



## REUMATOLOGÍA EN IMÁGENES

### Coxartrosis en edades temprana, caso singular

### Coxarthrosis in early ages, I marry singular

Urbano Solis Cartas<sup>I</sup>, Jorge Alexis Morejón Gómez<sup>II</sup>, Arellys de Armas Hernandez<sup>III</sup>, Robín León Chancusig<sup>IV</sup>

<sup>I</sup> Msc. Especialista de 1er Grado en Medicina General Integral y Reumatología. Centro de Reumatología. Hospital Docente Clínico Quirúrgico 10 de Octubre. Facultad de Ciencias Médicas 10 de Octubre. Universidad de Ciencias Médicas de la Habana. La Habana, Cuba.

<sup>II</sup> Msc. Especialista de 1er Grado en Medicina General Integral y Reumatología. Centro de Reumatología. Hospital Docente Clínico Quirúrgico 10 de Octubre. Facultad de Ciencias Médicas 10 de Octubre. Universidad de Ciencias Médicas de la Habana. La Habana, Cuba.

<sup>III</sup> Msc. Especialista de 1er Grado en Medicina General Integral y Residente de 2do Año en Reumatología. Centro de Reumatología. Hospital Docente Clínico Quirúrgico 10 de Octubre. Facultad de Ciencias Médicas 10 de Octubre. Universidad de Ciencias Médicas de la Habana. La Habana, Cuba.

<sup>IV</sup> Especialista de 1er Grado en Medicina General Integral y Residente de 2do Año en Reumatología. Centro de Reumatología. Hospital Docente Clínico Quirúrgico 10 de Octubre. Facultad de Ciencias Médicas 10 de Octubre. Universidad de Ciencias Médicas de la Habana. La Habana, Cuba.

#### RESUMEN

Se presenta un caso de una paciente femenina de 26 años que acude a por presentar dolor en cadera derecha que imposibilita la deambulación sin causa aparente, se diagnostica artrosis de dicha cadera.

**Palabras clave:** artrosis, reemplazo articular, tratamiento rehabilitador

#### ABSTRACT

A case of a 26 year-old feminine patient is presented that goes to present pain in right hip that disables the after walking without apparent cause osteoarthritis of this hip it is diagnosed.

**Keywords:** osteoarthritis, replace to articulate, rehabilitative treatment.

Paciente femenina de 26 años, con antecedentes de buena salud, ex fumadora por 2 años, que acude a cuerpo de guardia refiriendo dolor en cadera derecha desde hace alrededor de

un año que se ha intensificado en los últimos 30 días dificultando la deambulación. El dolor, de tipo mecánico, en

sus inicios fue diurno pero en estos momentos también se presenta en horario nocturno. No se recogen al interrogatorio ningún elemento que nos oriente a la posible causa de esta afección.

La radiografía de pelvis muestra disminución del espacio articular de la cadera derecha con esclerosis subcondral,

aplastamiento parcial de la cabeza femoral y osteofitos marginales. [Figura 1]

Se interconsulta con el servicio de ortopedia decidiendo intervenir quirúrgicamente para realizar artroplastia de dicha articulación. Posteriormente ha presentado una evolución favorable y se encuentra en estos momentos en tratamiento rehabilitador.

**Figura 1.** Rayos de pelvis que muestra disminución del espacio articular de la cadera derecha con esclerosis subcondral, aplastamiento parcial de la cabeza femoral y osteofitos marginales.



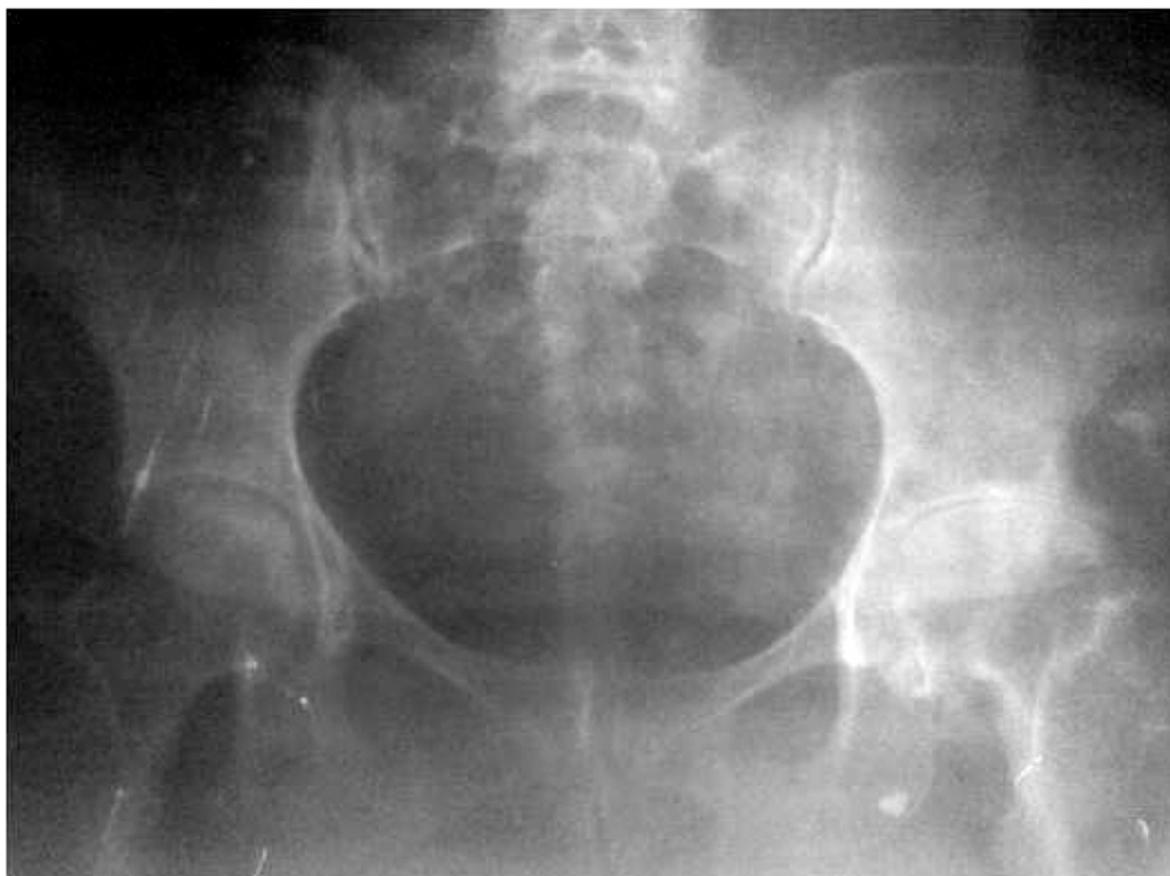

## REFERENCIAS BIBLIOGRÁFICAS

1. Gallach Sanchís D, Carrión Ruiz ME, González Brasero JC. Coxartrosis rápidamente progresiva. FMC-Formación Médica Continuada en Atención Primaria. 2012;19(1):43-44.
2. Chávez Amaro J, García Gómez A, Piña Ares D, Gazapo Pernas R, Benítez Benítez M, Soto de las Pozas AM. Bacteriemia posquirúrgica en el Complejo Científico Ortopédico Internacional "Frank País". Rev Cubana Ortop Traumatol [revista en Internet]. 2009 junio [citado 2013 octubre 25];23(1). Disponible en: [http://scielo.sld.cu/scielo.php?script=sci\\_arttext&pid=S0864-215X2009000100005&lng=es&nrm=iso](http://scielo.sld.cu/scielo.php?script=sci_arttext&pid=S0864-215X2009000100005&lng=es&nrm=iso).
3. Lequesne M. Coxartrosis y coxopatías del adulto. Diagnóstico y tratamiento. EMC-Aparato Locomotor. 2010;43(1):1-22.
4. Lara IE, Planelles AA, D'arrigo A, Ibáñez AT. La coxartrosis en los pacientes con osteopetrosis. Su tratamiento quirúrgico. Revista Española de Cirugía Osteoarticular. 2010;45(244).

Los autores refieren no tener conflicto de intereses.

Recibido: 10 de noviembre de 2013

Aprobado: 23 de diciembre de 2013

Autor para la correspondencia: *Dr. Urbano Solis Cartas*. **E-mail:** [urbano.mtz@infomed.sld.cu](mailto:urbano.mtz@infomed.sld.cu)

Centro de Reumatología, Calzada de 10 de Octubre No 122 esquina Agua Dulce. Cerro. La Habana, Cuba.